

SÍNDROME DEL DESFILADERO TORÁCICO: OSTEONCONDROMA EN COSTILLA CERVICAL

Cuñat Aragó, Borja; López Ortiz-Tallo,
Juan Carlos; Copete González, Iván;
Aguilar González, Juan; García Espert,
Carmen; Baixauli Perelló, Emilio.

SÍNDROME DEL DESFILADERO TORÁCICO: OSTECONDROMA EN COSTILLA CERVICAL

Cuñat Aragó, Borja; López Ortiz-Tallo, Juan Carlos; Copete González, Iván;
Aguilar González, Juan; García Espert, Carmen; Baixauli Perelló, Emilio.



Mujer 21 años
DASH 45'83
CBSQ 77

Prueba de Adson:



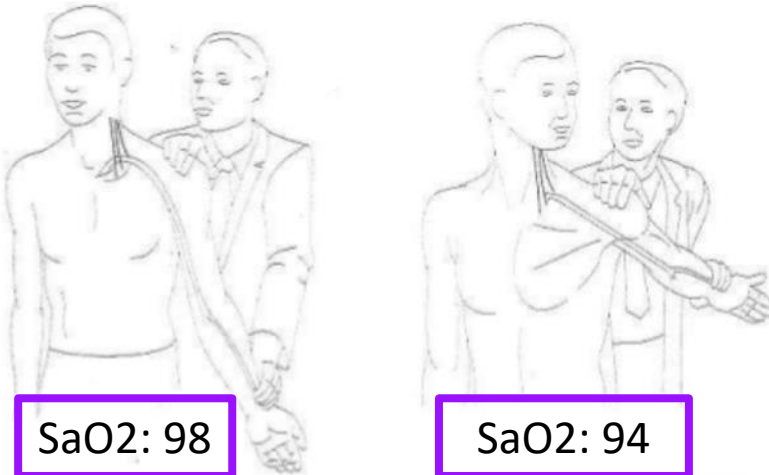

SaO2: 98

SaO2: 94



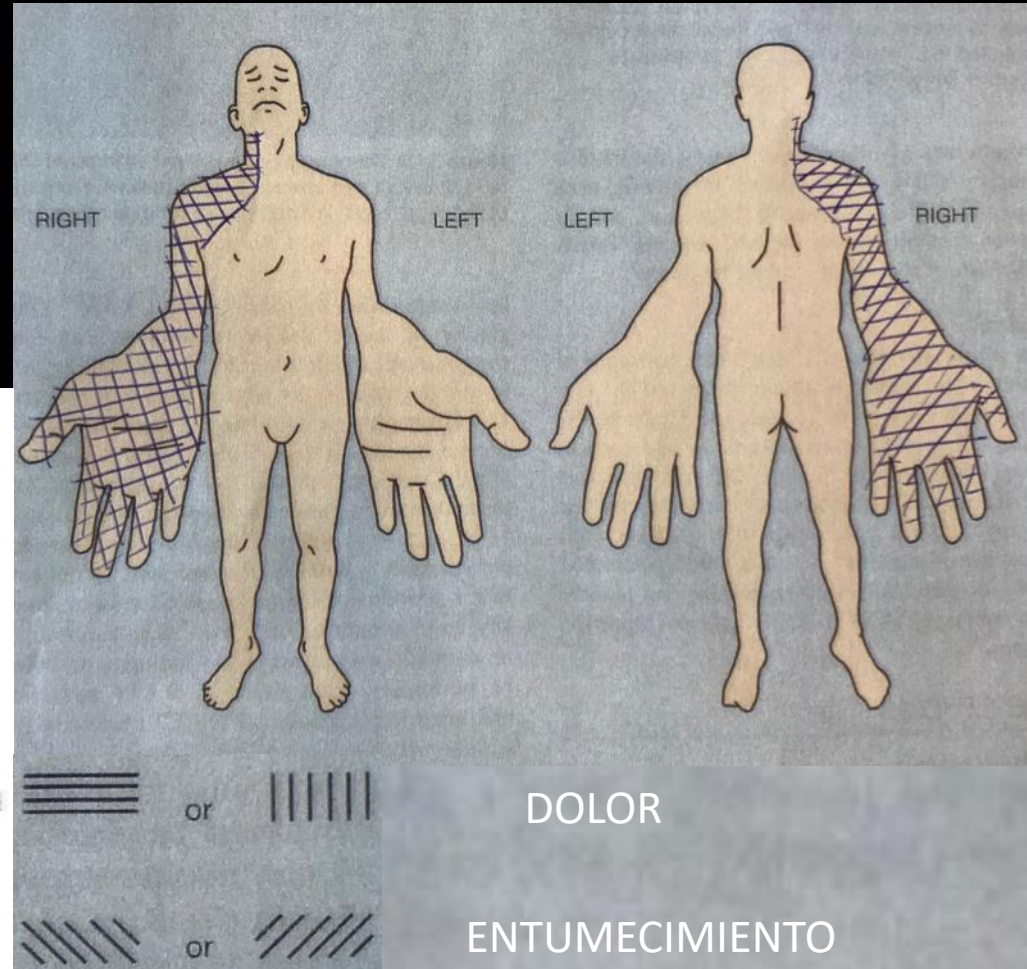

*CBSQ: Cervical Braquial Symptom Questionnaire
Cuestionario específico para Outlet

SÍNDROME DEL DESFILADERO TORÁCICO: OSTEONCONDROMA EN COSTILLA CERVICAL

Cuñat Aragó, Borja; López Ortiz-Tallo, Juan Carlos; Copete González, Iván;
Aguilar González, Juan; García Espert, Carmen; Baixauli Perelló, Emilio.



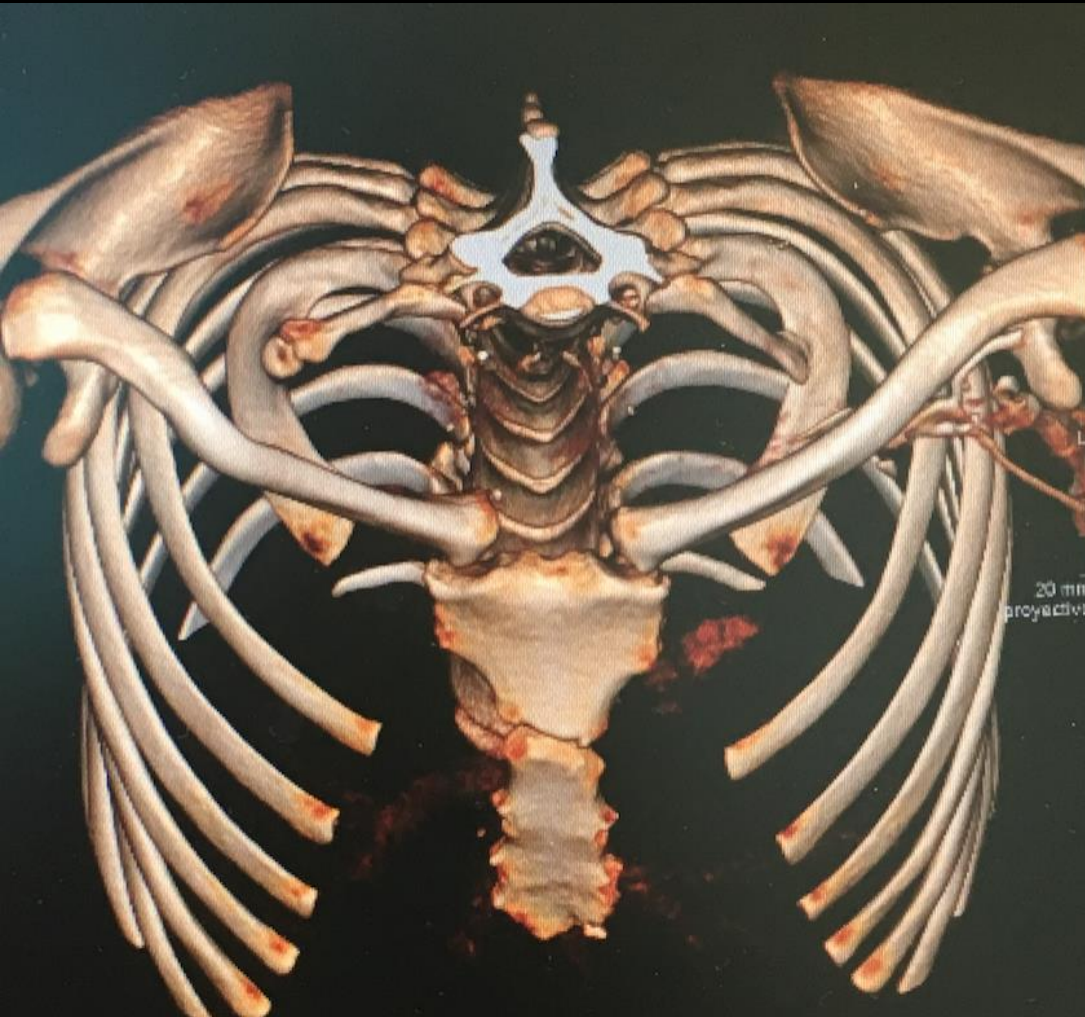

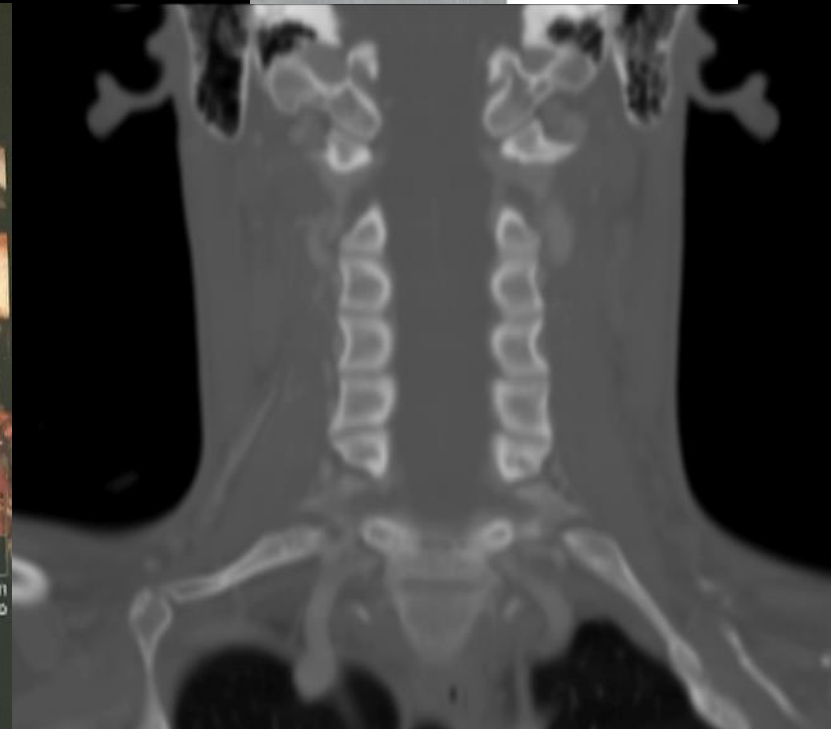

EMG:

Datos sugerentes de afectación de plexo braquial inferior (C8.D1) de predominio en fibras D1 de características crónicas con leve degeneración axonal sensitiva.

DIAGNÓSTICO

P-40

SÍNDROME DEL DESFILADERO TORÁCICO: OSTEOCONDROMA EN COSTILLA CERVICAL

Cuñat Aragó, Borja; López Ortiz-Tallo, Juan Carlos; Copete González, Iván;
Aguilar González, Juan; García Espert, Carmen; Baixauli Perelló, Emilio.



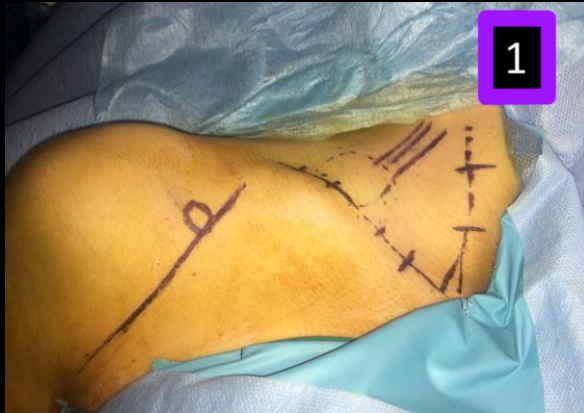

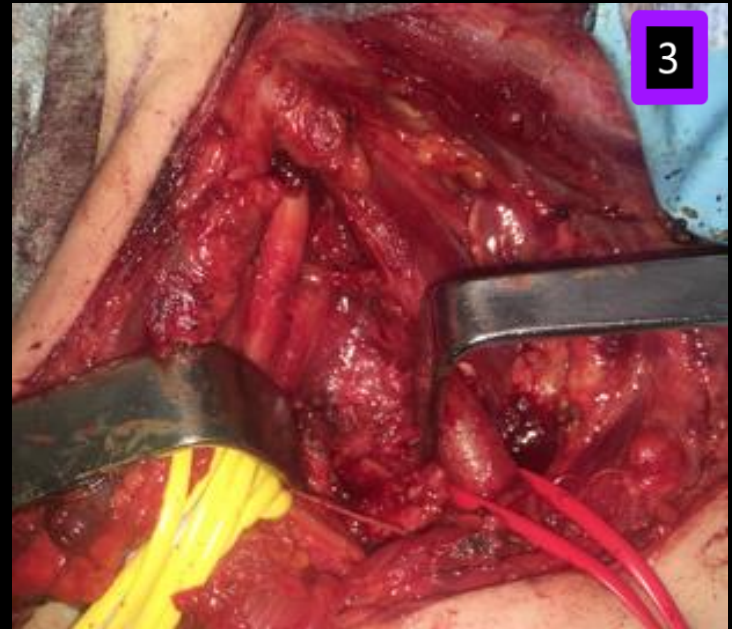

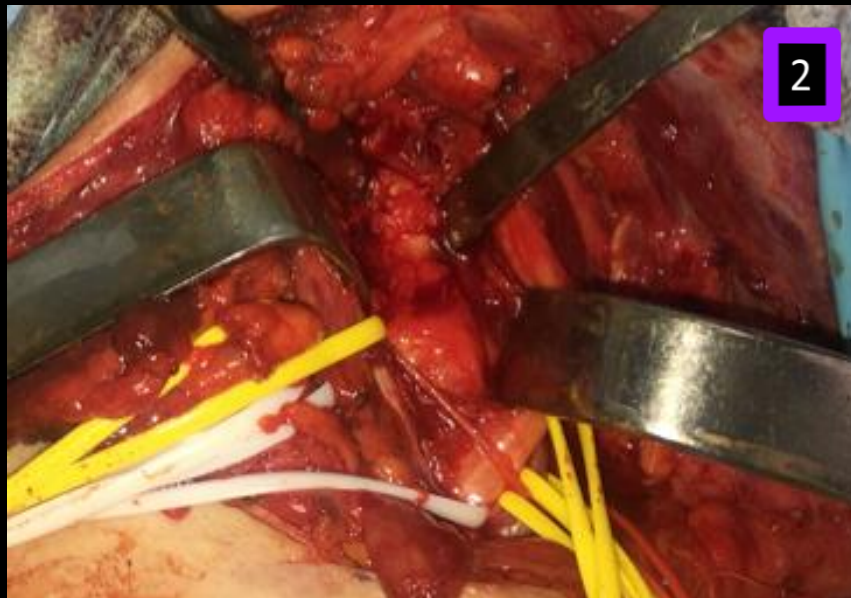

RESULTADO ANATOMÍA PATOLÓGICA
osteocondroma.



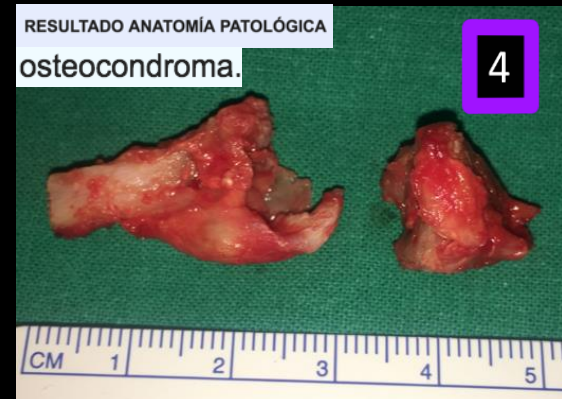

TRATAMIENTO

P-40

SÍNDROME DEL DESFILADERO TORÁCICO: OSTECONDROMA EN COSTILLA CERVICAL

Cuñat Aragó, Borja; López Ortiz-Tallo, Juan Carlos; Copete González, Iván;
Aguilar González, Juan; García Espert, Carmen; Baixauli Perelló, Emilio.



DASH 33'33

CBSQ 38

