

PSEUDOARTROSIS DE CLAVÍCULA TRAS FRACTURA DE TERCIO EXTERNO

Martínez Méndez, D.; Mahiques López, G.; Rubio Morales, M.; Serna Berna, R.

HOSPITAL GENERAL UNIVERSITARIO DE ELDA



EPISODIO DE URGENCIAS

- Mujer 22 años con traumatismo de alta energía en **HOMBRO** izquierdo de **1 MES** de evolución
- Dolor e impotencia funcional
- **Asimetría** de hombros
- AP
 - No RAMc
 - Bulimia nerviosa y trastorno de personalidad



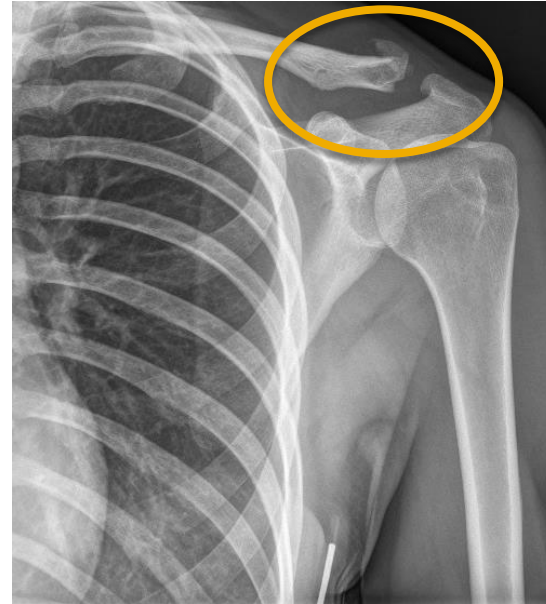

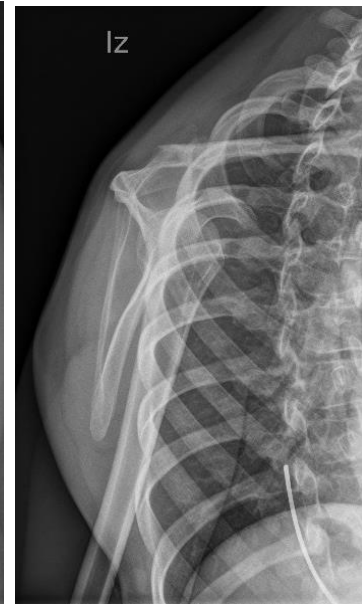

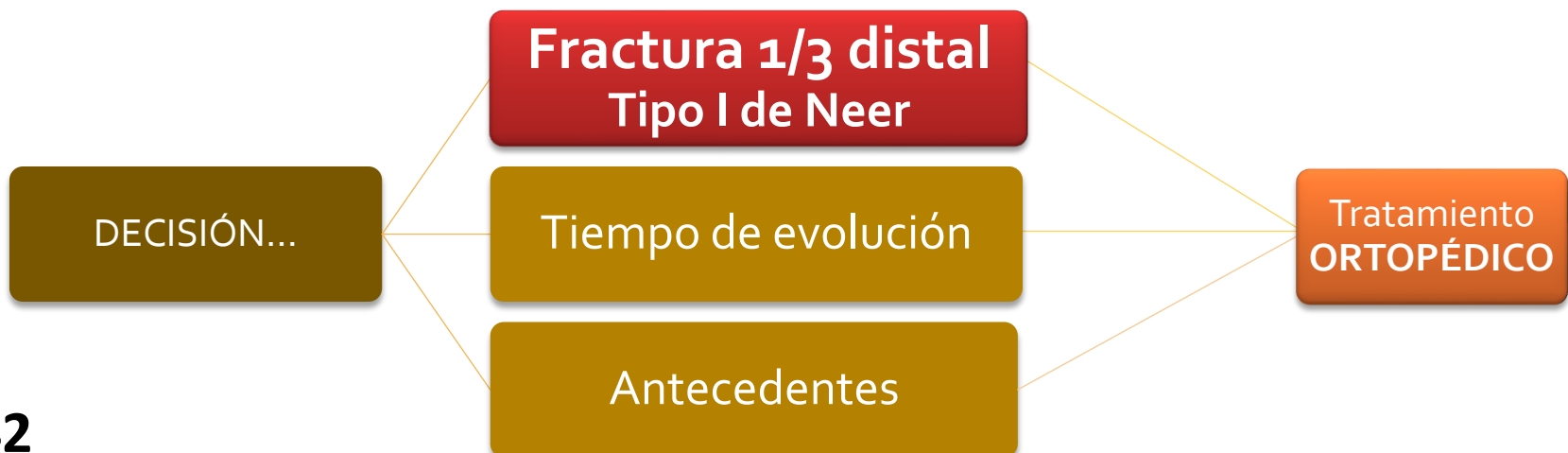

PSEUDOARTROSIS DE CLAVÍCULA TRAS FRACTURA DE TERCIO EXTERNO

Martínez Méndez, D.; Mahiques López, G.; Rubio Morales, M.; Serna Berna, R.

HOSPITAL GENERAL UNIVERSITARIO DE ELDA

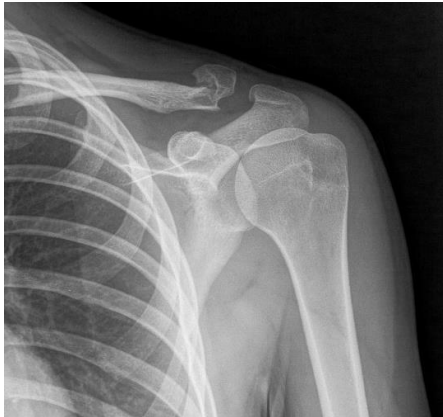

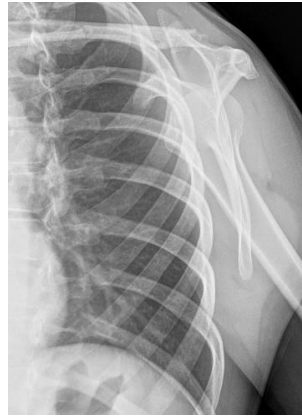

REVISIÓN 6º MES

- PERSISTE** omalgia izquierda
- Palpación de A-C **dolorosa**
- Movilidad
 - ABD activa: 130°
 - Flexión: 130°
 - Rotación interna L4-L5
 - Rotación externa: mano - cabeza

REVISIÓN 7º MES: TAC

Ausencia de consolidación
DESPLAZAMIENTO POSTERIOR



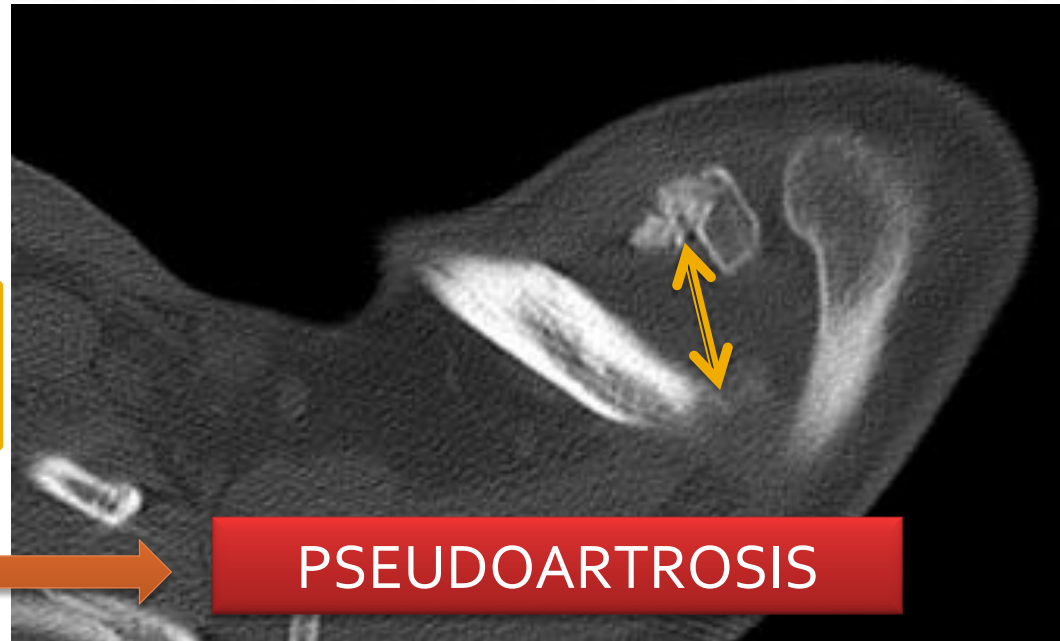

PSEUDOARTROSIS

PSEUDOARTROSIS DE CLAVÍCULA TRAS FRACTURA DE TERCIO EXTERNO

Martínez Méndez, D.; Mahiques López, G.; Rubio Morales, M.; Serna Berna, R.

HOSPITAL GENERAL UNIVERSITARIO DE ELDA



ACTO QUIRÚRGICO

Desplazamiento posterior



Pseudoartrosis



Mala evolución clínica



Osteosíntesis tercio distal de clavícula



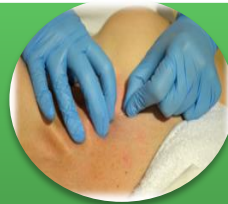

Vía longitudinal



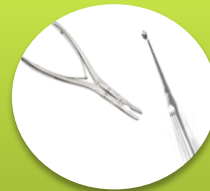

Resección y
refresco



Placa de
clavícula distal



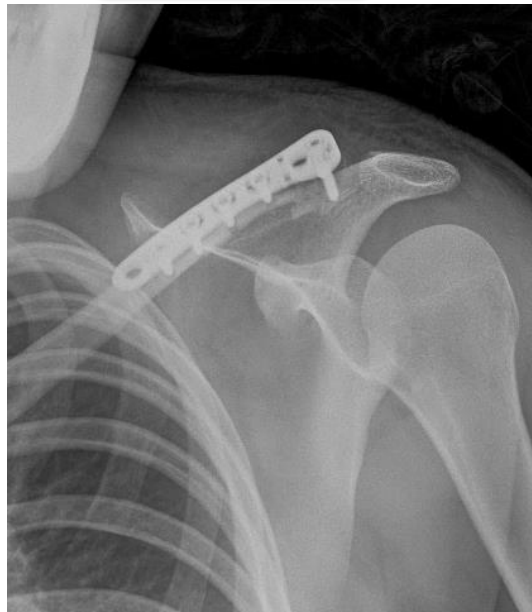

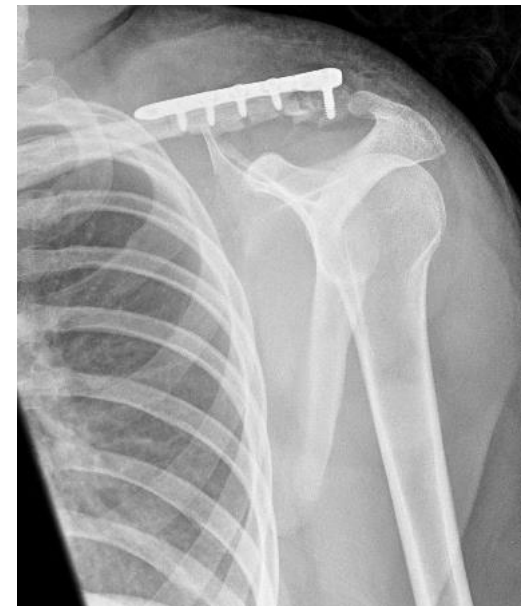

PSEUDOARTROSIS DE CLAVÍCULA TRAS FRACTURA DE TERCIO EXTERNO

Martínez Méndez, D.; Mahiques López, G.; Rubio Morales, M.; Serna Berna, R.

HOSPITAL GENERAL UNIVERSITARIO DE ELDA



EVOLUCIÓN





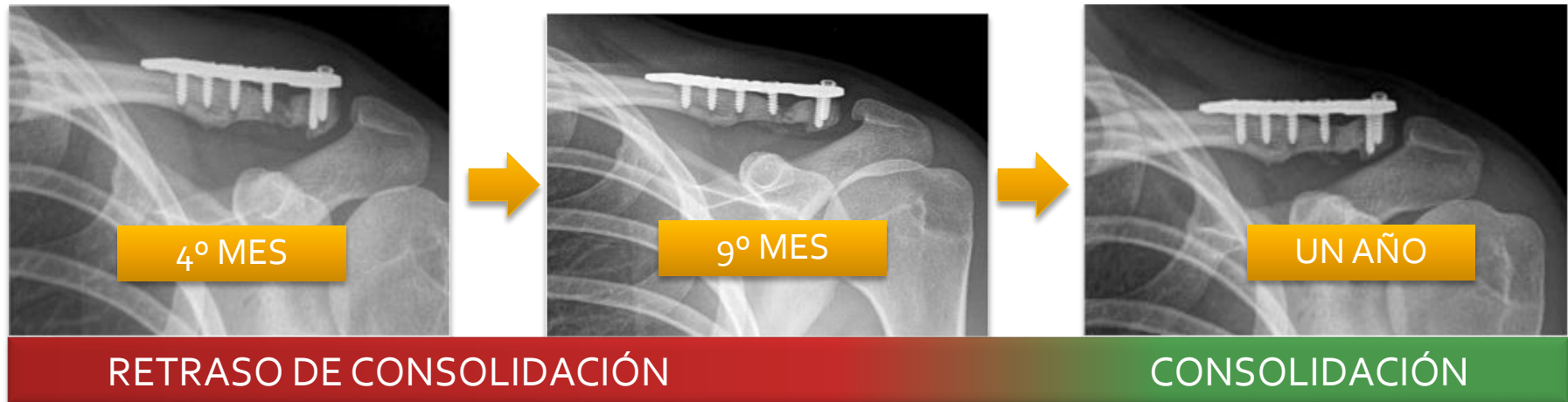

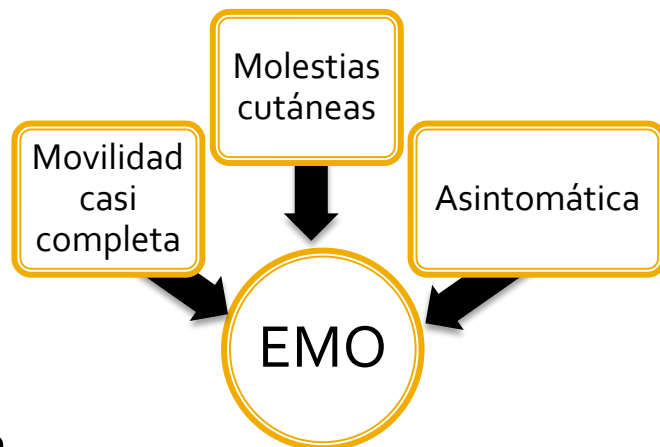

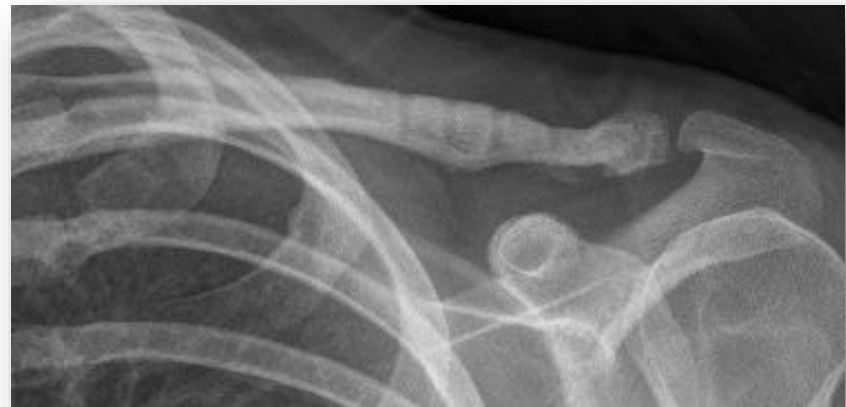

CONCLUSIONES

La clasificación **Neer** es la más utilizada, pero en ocasiones puede presentar **limitaciones** que pueden influir en la decisión terapéutica, como ocurre en nuestro caso

El uso de **TAC** puede ser fundamental para un diagnóstico correcto en este tipo de fracturas, ya que consigue aportar información para conocer el grado y el tipo de desplazamiento

Coincidimos con la literatura en que el tratamiento de elección en estas lesiones es **QUIRÚRGICO**, no existiendo un “gold estándar” en la actualidad