

Hotel Agora, Peñiscola, 14 y 15 de abril de 2016

PSEUDOARTROSIS DE RÓTULA: A PROPÓSITO DE UN CASO

Gracia Ochoa, M.
Martínez Algarra, J.C.
Escribano Zacarés, S.
Silvestre Febrer, A.
Palacios Pastor, V.

Hospital Francesc de Borja - Gandía
Servicio de COT
Jefe Servicio: Dr. Palomares Talens
Abril 2016

PSEUDOARTROSIS DE RÓTULA: A PROPÓSITO DE UN CASO

Gracia Ochoa, M. , Martínez Algarra, J. C. , Escribano Zacarés, S. , Silvestre Febrer, A. , Palacios Pastor, V. - Hospital Francesc de Borja , Gandía.

INTRODUCCIÓN AL TEMA

- Varón 19 años
- Golpe directo rodilla
- Fractura conminuta rótula D
- Tratamiento: cerclaje en obenque



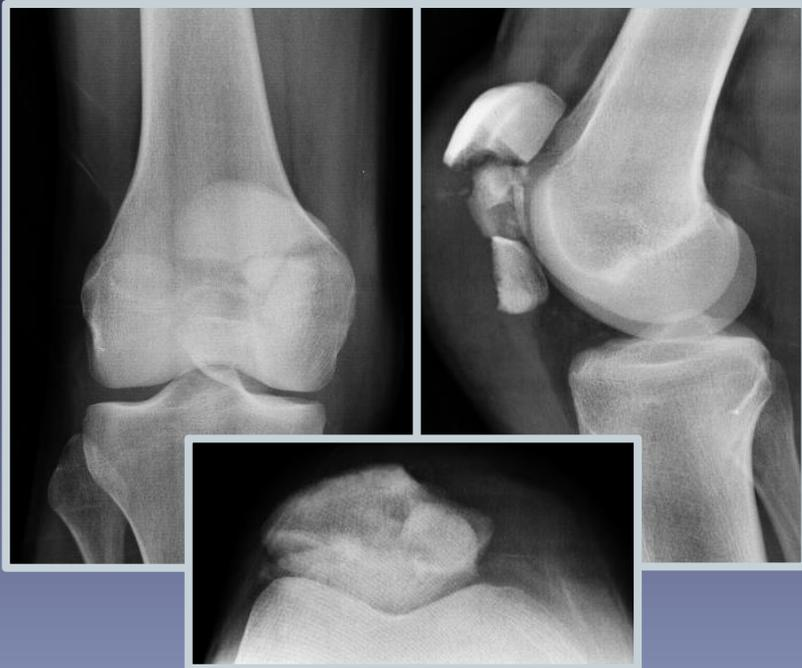

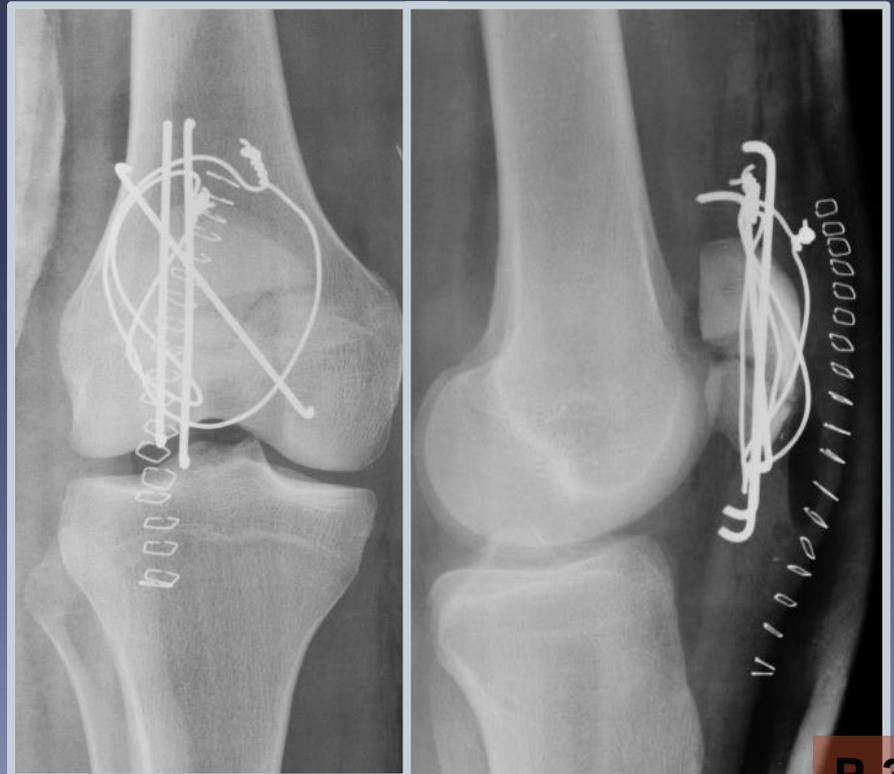

PSEUDOARTROSIS DE RÓTULA: A PROPÓSITO DE UN CASO

Gracia Ochoa, M. , Martínez Algarra, J. C. , Escribano Zacarés, S. , Silvestre Febrer, A. , Palacios Pastor, V. - Hospital Francesc de Borja , Gandía.

OBJETIVOS

- Valorar resultado tto quirúrgico mediante reosteosíntesis e injerto de hidroxapatita como sustituto óseo

MATERIAL Y MÉTODO

- 6'5 m tras intervención: pseudoartrosis de rótula
- Secundario a fallo de osteosíntesis

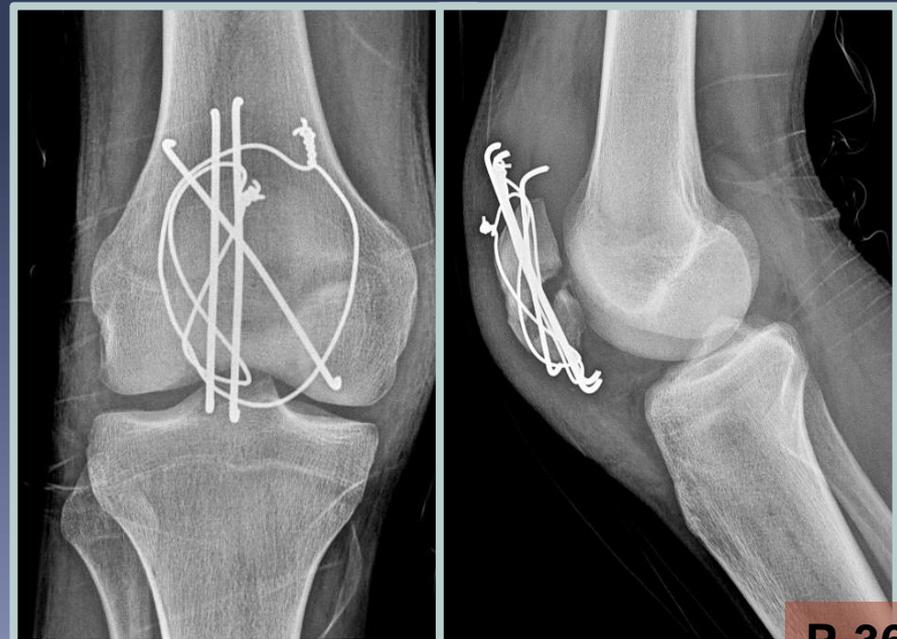

PSEUDOARTROSIS DE RÓTULA: A PROPÓSITO DE UN CASO

Gracia Ochoa, M. , Martínez Algarra, J. C. , Escribano Zacarés, S. , Silvestre Febrer, A. , Palacios Pastor, V. - Hospital Francesc de Borja , Gandía.

MATERIAL Y MÉTODO

- Tratamiento: **legrado** del foco + **reosteosíntesis** con tornillos canulados y obenque + injerto **hidroxiapatita**



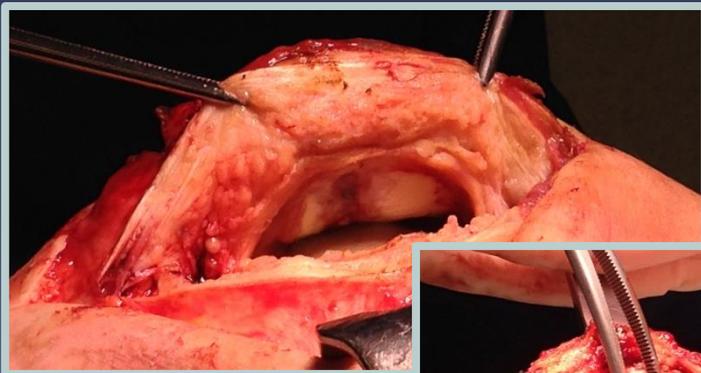

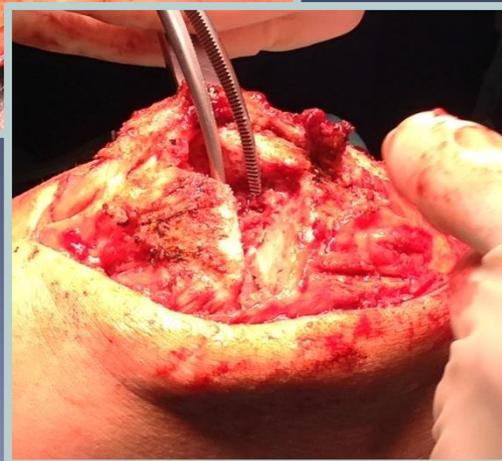

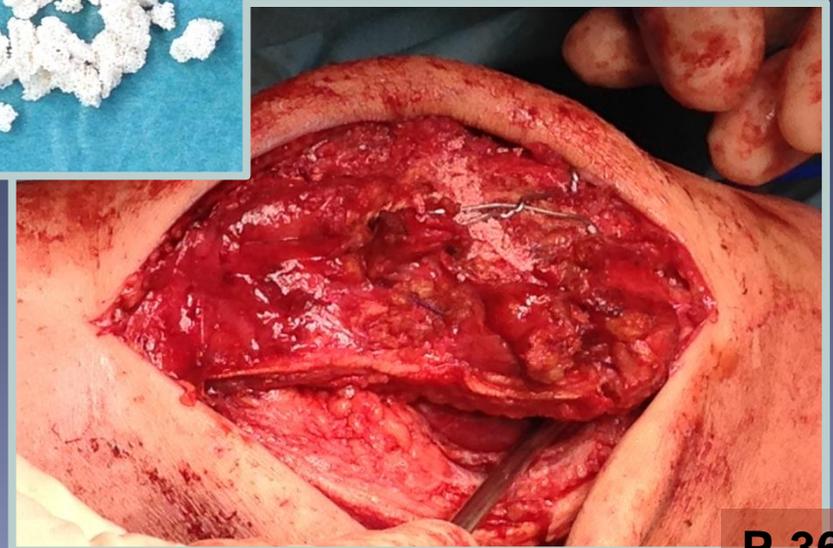

PSEUDOARTROSIS DE RÓTULA: A PROPÓSITO DE UN CASO

Gracia Ochoa, M. , Martínez Algarra, J. C. , Escribano Zacarés, S. , Silvestre Febrer, A. , Palacios Pastor, V. - Hospital Francesc de Borja , Gandía.

RESULTADOS

- 4 m tras tto quirúrgico + protocolo RHB:
 - Asintomático
 - Balance articular: 0 - 100
 - Balance muscular: 4/5

CONCLUSIONES

- La pseudoartrosis de rótula es una **entidad rara**.
- **2% de las fractura de rótula**, incluyendo las tratadas de forma ortopédica y quirúrgicamente.
- **Opciones terapéuticas:** ortopédico, hemipatelectomia, reosteosíntesis con injerto óseo
- Con **gran desplazamiento de los fragmentos**, sobretudo pacientes jóvenes, considerar **revisión quirúrgica** y así **reconstruir el aparato extensor**.

