

artrogriposis como reto terapéutico: caso clínico

M^a Fe Mínguez Rey

Laura Pino Almero

Eusebio Torres Díaz

Francisco Gomar Sancho



Hospital Clínic Universitario de Valencia

Artrogriposis como reto terapéutico. Caso clínico

M^a Fe Mínguez Rey, Laura Pino Almero, Eusebio Torres Díaz, Francisco Gomar Sancho
Hospital Clínico Universitario de Valencia

Introducción

La artrogriposis agrupa a un conjunto de enfermedades, de etiología desconocida, con la característica fenotípica común de **presentar múltiples contracturas articulares congénitas**

Además de la presencia de las contracturas articulares pueden asociar **otras anomalías congénitas** que requerirán un tratamiento específico

Por todas estas razones, el niño con artrogriposis es un **reto terapéutico que requiere un tratamiento multidisciplinar** para obtener el máximo beneficio para el paciente

Artrogriposis como reto terapéutico. Caso clínico

M^a Fe Mínguez Rey, Laura Pino Almero, Eusebio Torres Díaz, Francisco Gomar Sancho
Hospital Clínico Universitario de Valencia

Introducción

- RN mujer. Primera gestación. Cesárea por inducción fallida
- EF:
 - Microcefalia y agenesia del cuerpo caloso
 - Paladar hendido
 - Eco caderas: centradas
 - MI:
 - Flexo de rodillas de 100°
 - Pie zambo bilateral rígido



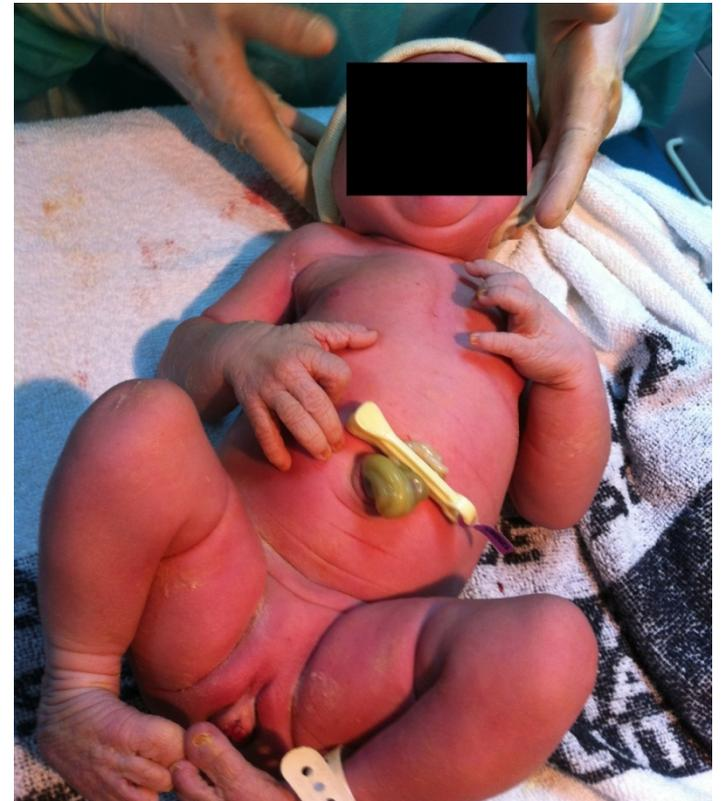

Artrogriposis como reto terapéutico. Caso clínico

M^a Fe Mínguez Rey, Laura Pino Almero, Eusebio Torres Díaz, Francisco Gomar Sancho

Hospital Clínico Universitario de Valencia

Tratamiento

- Multidisciplinar: Pediatría, C Maxilofacial, Rehabilitación..
- Cronograma del tto qco:
 - 1º. Pies zambos: Método de **Ponseti**. Contención con ortesis
 - 2º. Flexo de rodillas:
 - Manipulaciones y yesos seriados
 - Alargamiento de isquiotibiales y osteotomía metafisaria distal femoral mediante **osteoclasia**



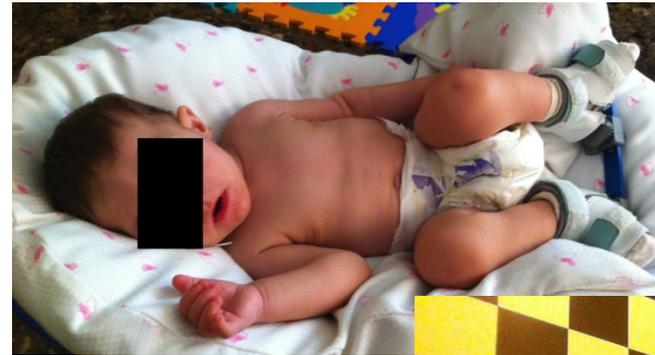

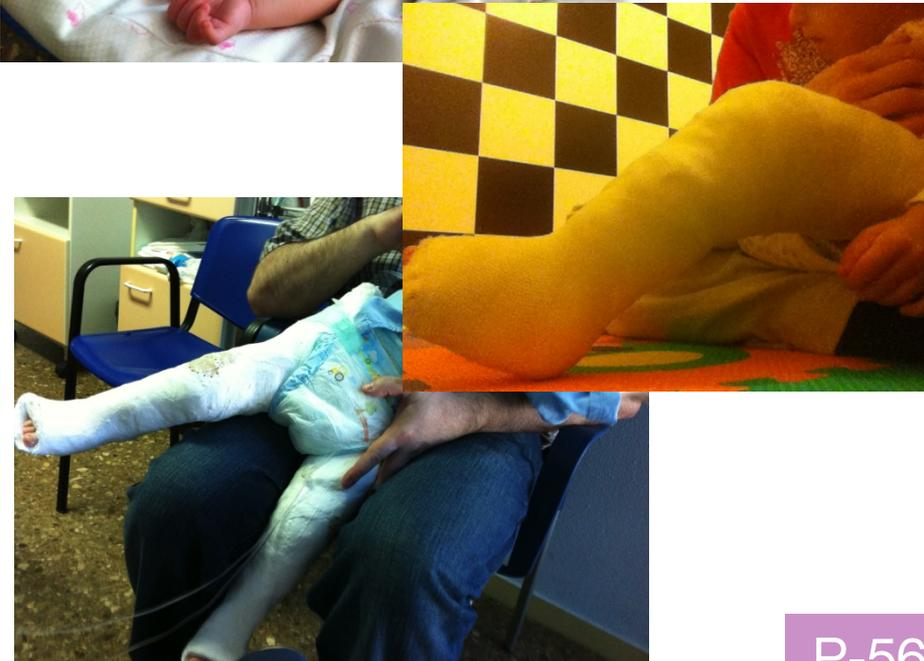

Artrogriposis como reto terapéutico. Caso clínico

M^a Fe Mínguez Rey, Laura Pino Almero, Eusebio Torres Díaz, Francisco Gomar Sancho

Resultado *Hospital Clínico Universitario de Valencia*

En el momento actual:

- Contractura en flexo residual de ambas rodillas de 20°
- Pies plantígrados.
- Con la adecuada ayuda ortésica es capaz de mantener la bipedestación lo que ha mejorado mucho su capacidad funcional psicomotora



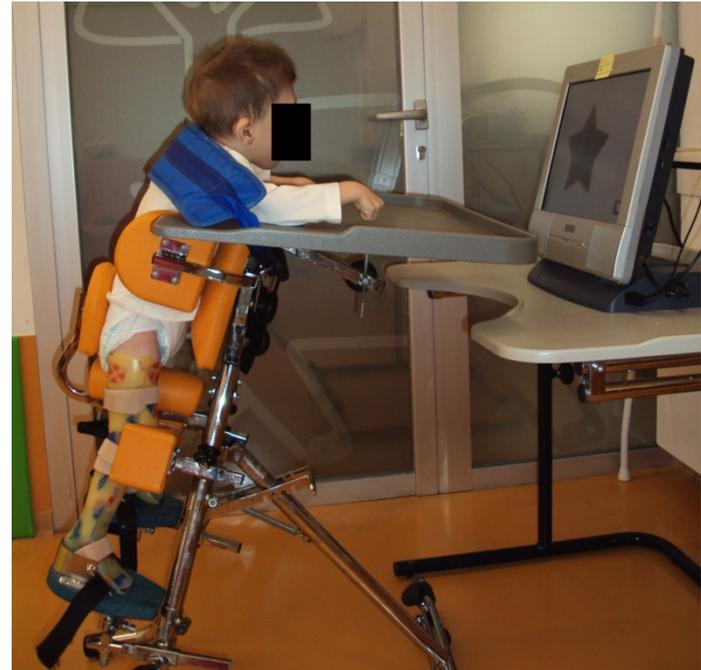

Conclusión

La artrogriposis congénita es un problema terapéutico en el que es importante el trabajo multidisciplinar, para fijar un objetivo deseable y real, y el cronograma de actuaciones para conseguirlo