

DOLOR EN MUÑECA DE 17 MESES DE EVOLUCIÓN

Autores:

Javier López Valenciano
Mario López Paz
Carlos Sánchez Monzó
Juan Carlos Borrás Cebrian
Fernando García de Lucas

Hospital Universitario Doctor Peset Valencia



Anamnesis y exploración

- Varón 27 años, dolor constante en mano de 17 meses de evolución, que incluso despierta durante descanso nocturno
- Datos significativos a la exploración:
 - Dolor mediocarpiano
 - Movilidad: Flexión 60° Extensión 45°

Dolor en muñeca de 17 meses de evolución

Javier López Valenciano, Mario López Paz, Carlos Sánchez Monzó, Juan Carlos Borrás Cebrián, Fernando García de Lucas

Hospital Universitario Doctor Peset Valencia

Pruebas complementarias



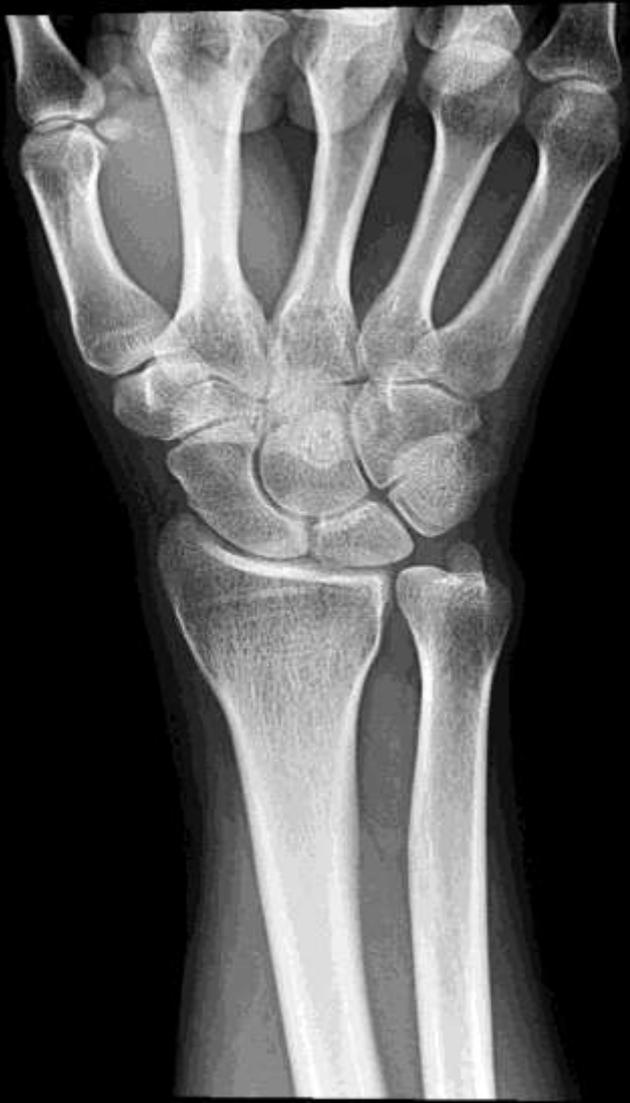

R



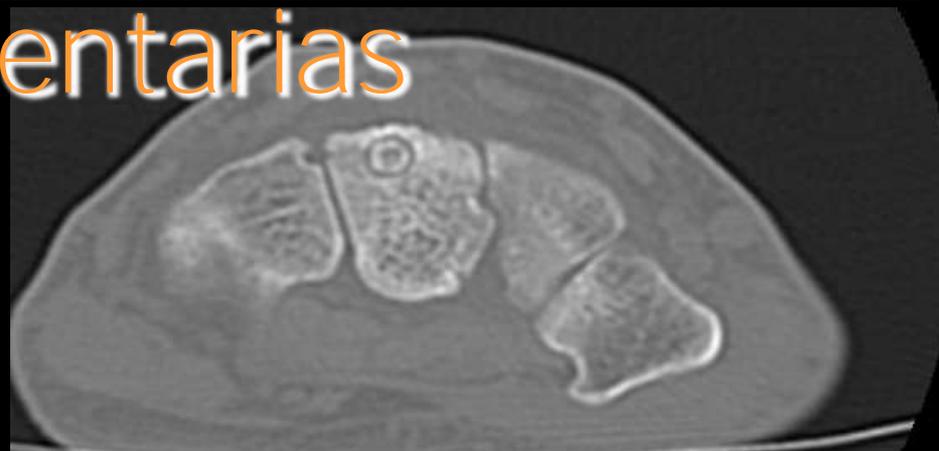

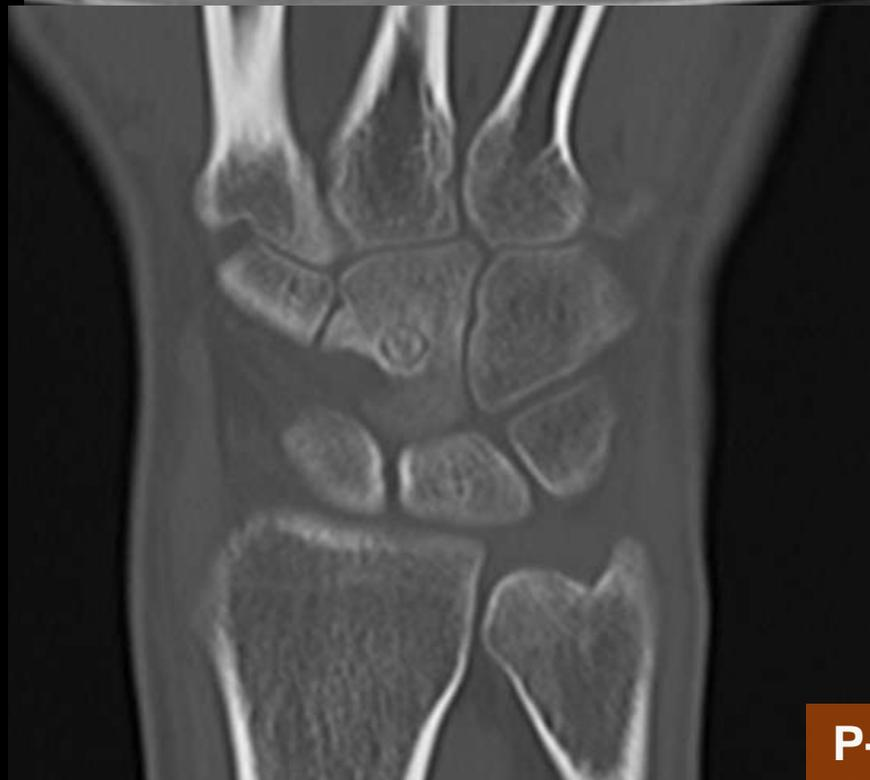

Diagnóstico y tratamiento

- Osteoma osteoide en hueso grande mano derecha
- No ha respondido a AAS
- Tratamiento definitivo: Ablación mediante radiofrecuencia durante 6 minutos a 90°C
- Tras una semana de la misma el paciente se encuentra asintomático

Discusión

- Tumores en carpo 0,16 % total
- 86 % benignos, siendo el más frecuente el osteoma osteoide
- Se presenta como dolor continuo que puede mimetizar otras patologías como el SDRC
- El tratamiento puede ser abierto o por medio de radiofrecuencia (tasa éxito 90 %)