

ROTURA MASIVA DE DELTOIDES

Rebeca Sánchez Mateo

Hospital Dr. Peset

# ROTURA MASIVA DEL DELTOIDES

**“LOSS OF THE DELTOID AFTER SHOULDER OPERATIONS:  
AN OPERATIVE DISASTER”.**

Dra. Rebeca Sánchez Mateo

Dr. Daniel Montaner

Hospital Dr. Peset

Valencia

- Paciente de 45 años tras accidente de moto sufre **fractura de troquiter** que pasa desapercibida degenerando en **pseudoartrosis**.
- Tras una primera cirugía, que consistió en resección de restos de troquiter y re inserción de supra e infraespinoso, no mejora y se complica con **dehiscencia** de la herida, que precisa de nueva intervención



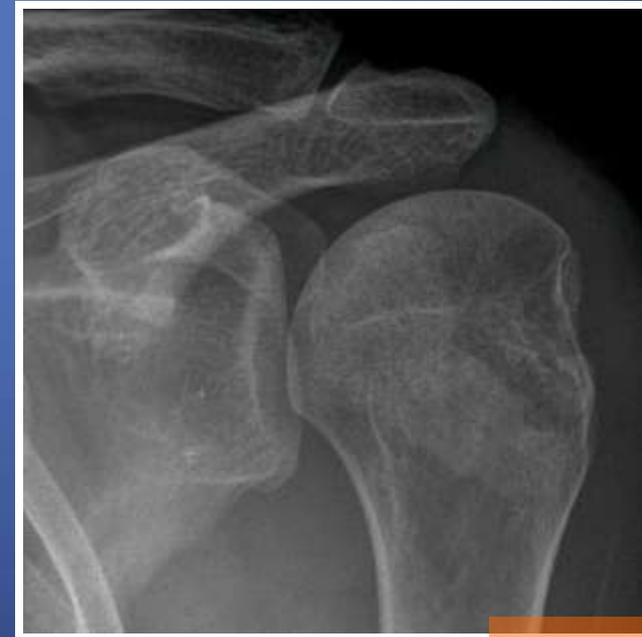

- A los dos meses presenta impotencia funcional completa debido **a rotura masiva de deltoides.**



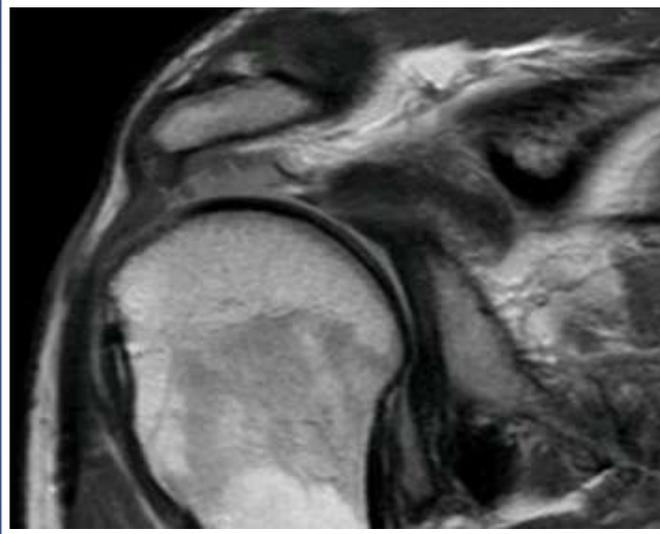

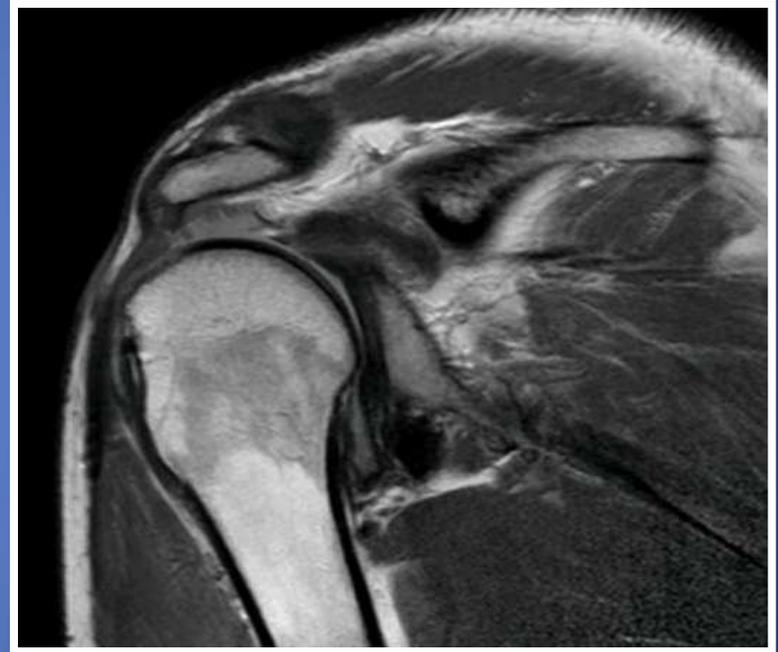

- El paciente es intervenido con la finalidad de recuperar la funcionalidad del miembro mediante **injerto de fascia lata**

# ROTURA MASIVA DE DELTOIDES

Rebeca Sánchez Mateo

Hospital Dr. Peset



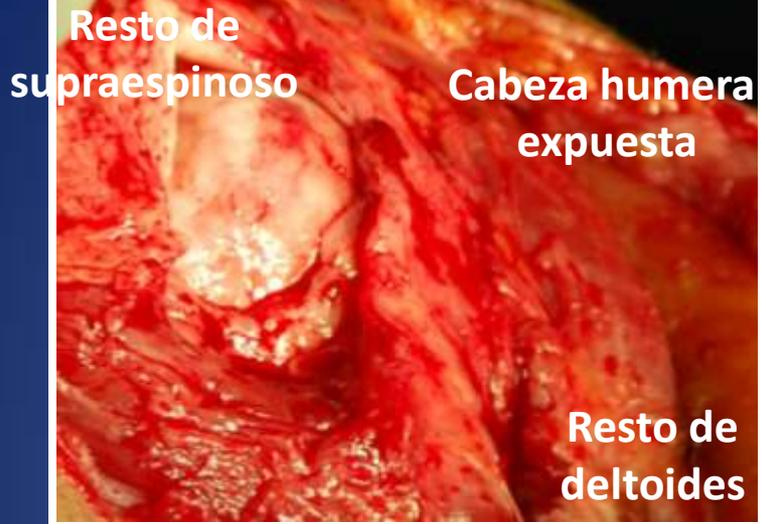

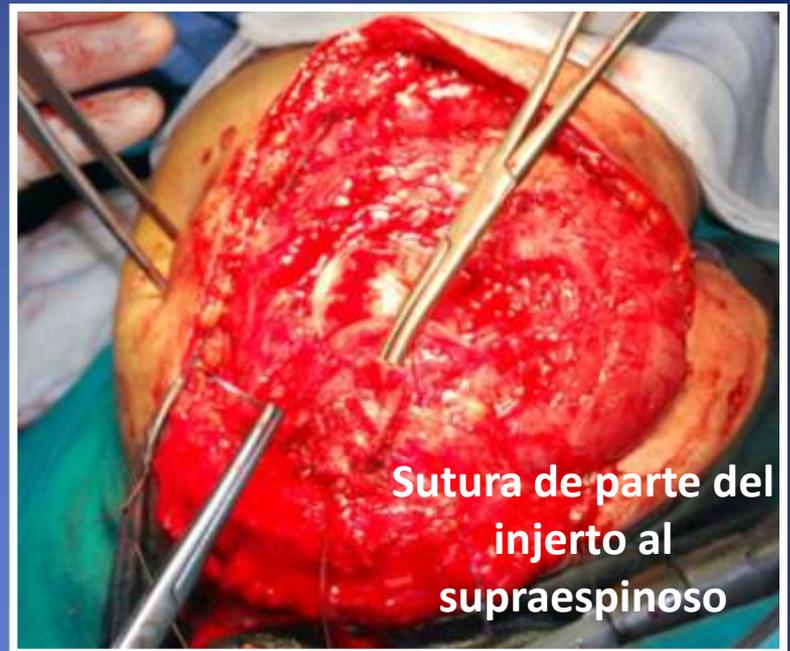

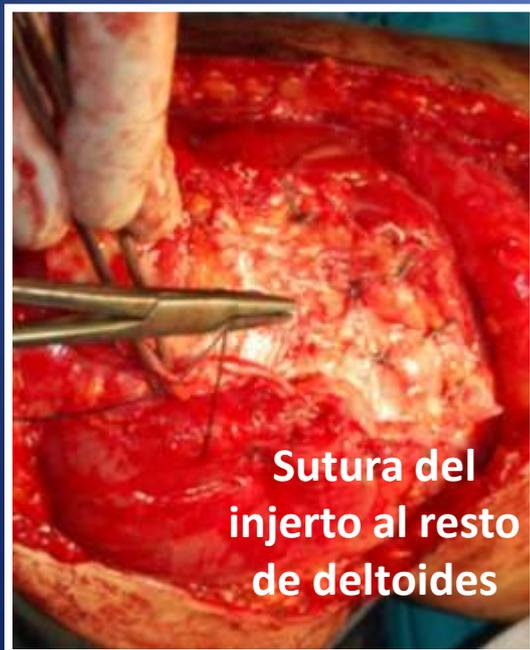

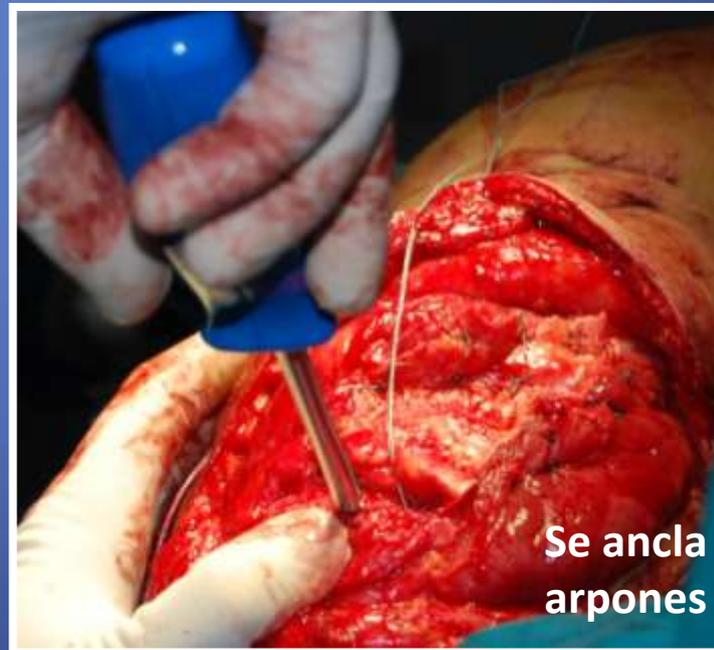

- Tras una inmovilización mediante ortesis de Pouliquen **8 semanas** comienza la rehabilitación.



- A los 4 meses de a cirugía presenta una **abducción completa** y el paciente se reincorpora a sus actividades habituales.

